

# DIU ARTHROSCOPIE : HANCHE

*Dr Romain CHATELLARD*

*Chirurgie Prothétique Mini Invasive Hanche et Genou.*

*Chirurgie Arthroscopique de la Hanche.*



CHIRURGIE  
ORTHOPÉDIQUE  
DU LIBOURNAIS



NOUVELLE  
CLINIQUE  
BORDEAUX  
TONDU

# ARTHROSCOPIE DE HANCHE : INSTALLATION

- Decubitus Dorsale (installation en decubitus lateral possible)
- Table Orthopédique pour la traction (fixateur externe/distracteur)
- Appui pubien de gros diamètre pour éviter les zones de compression
- Scopie
- Champage avec un champ verticale transparent pour maitriser la position du membre



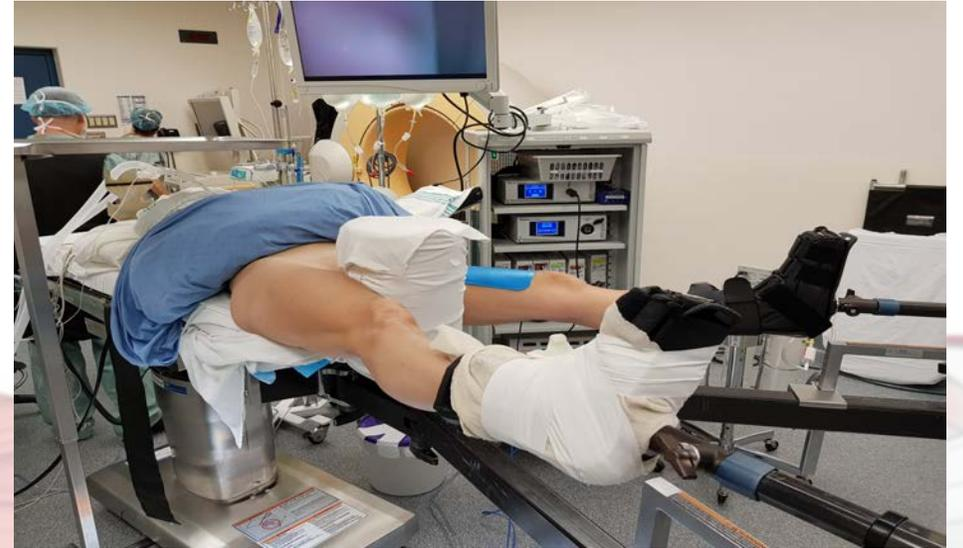

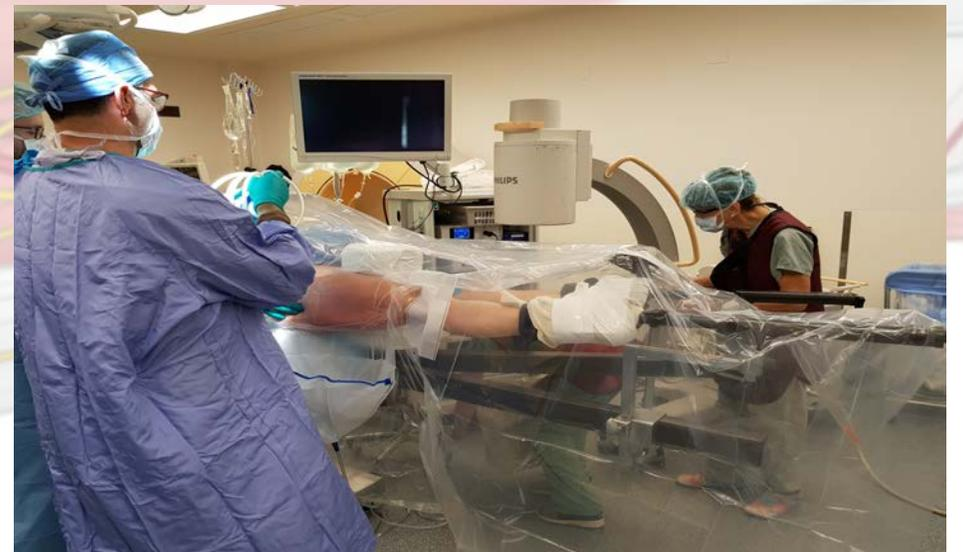

# ARTHROSCOPIE DE HANCHE : COMPLICATIONS

- Parésie du nerf Pudendal
- Parésie du nerf sciatique
- Parésie du nerf fémoral
- Parésie du nerf cutané latéral de la cuisse
- *Hématome des lèvres ou du scrotum*
- Algodystrophie
- Myosite ossifiante
- *Saignement de la voie d'entrée*
- Bursite trochanterienne
- Douleur abdominale
- Infection
- *Bris d'instrument*
- Fracture (fracture)
- Hématome rétro-péritonéal...



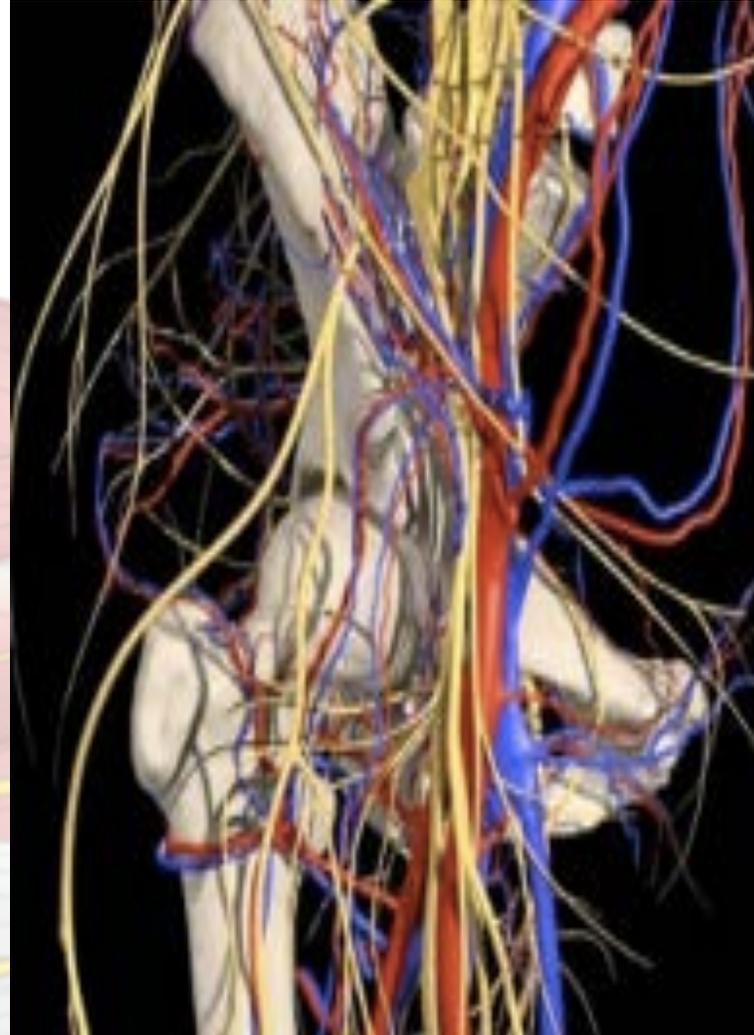

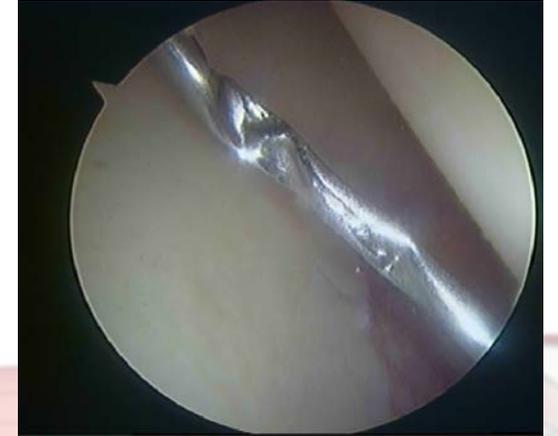

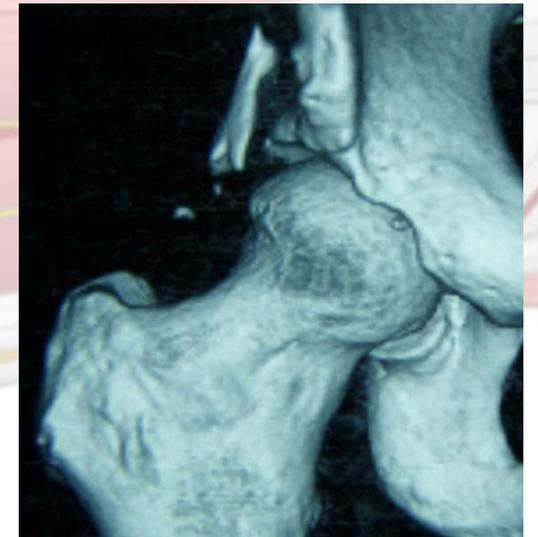

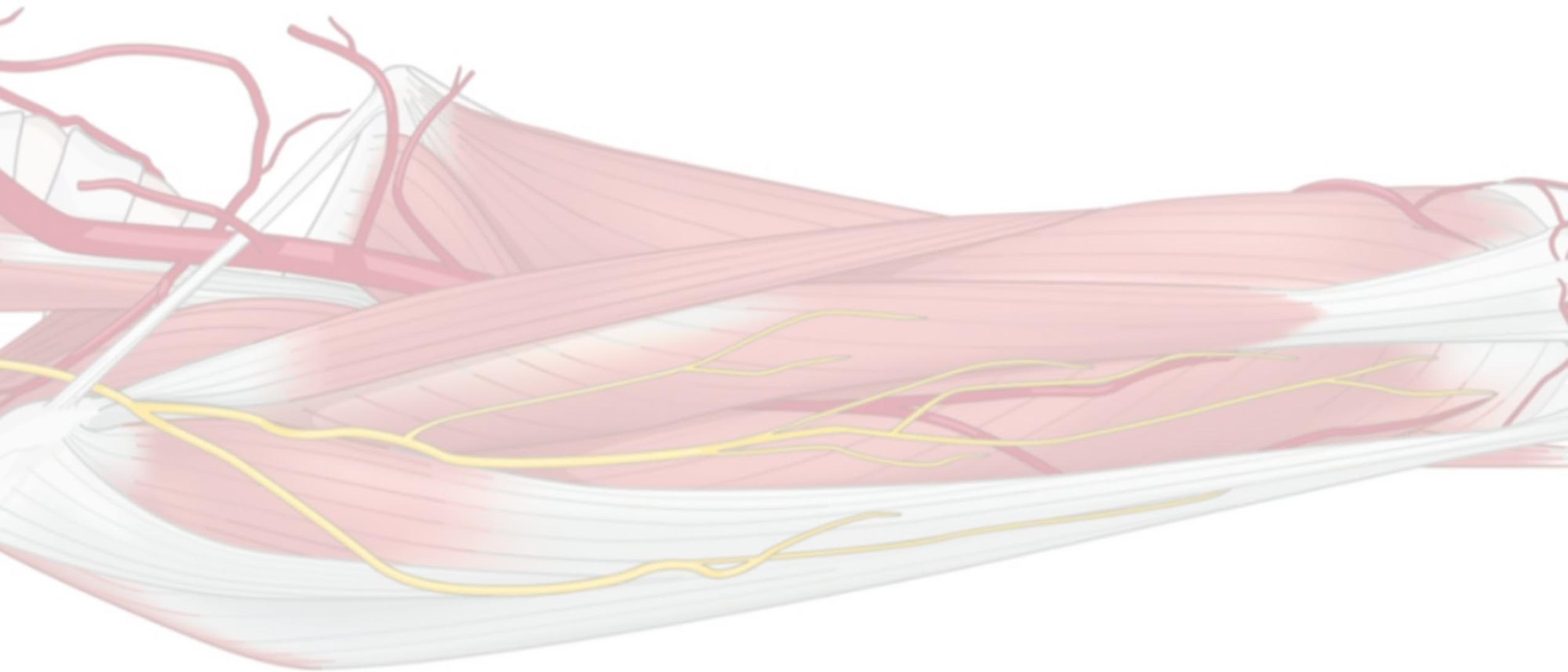

# ARTHROSCOPIE DE HANCHE : TRAITEMENT DU CFA

Très nombreuses voies d'abords...

Concrètement :

- Voie Anterolaterale
- Voie Antérieure moyenne
- Voie Antero latéral distale



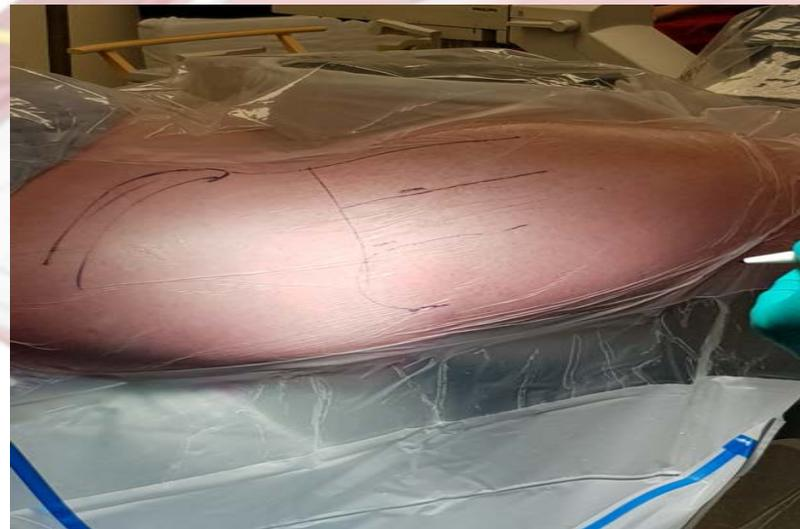

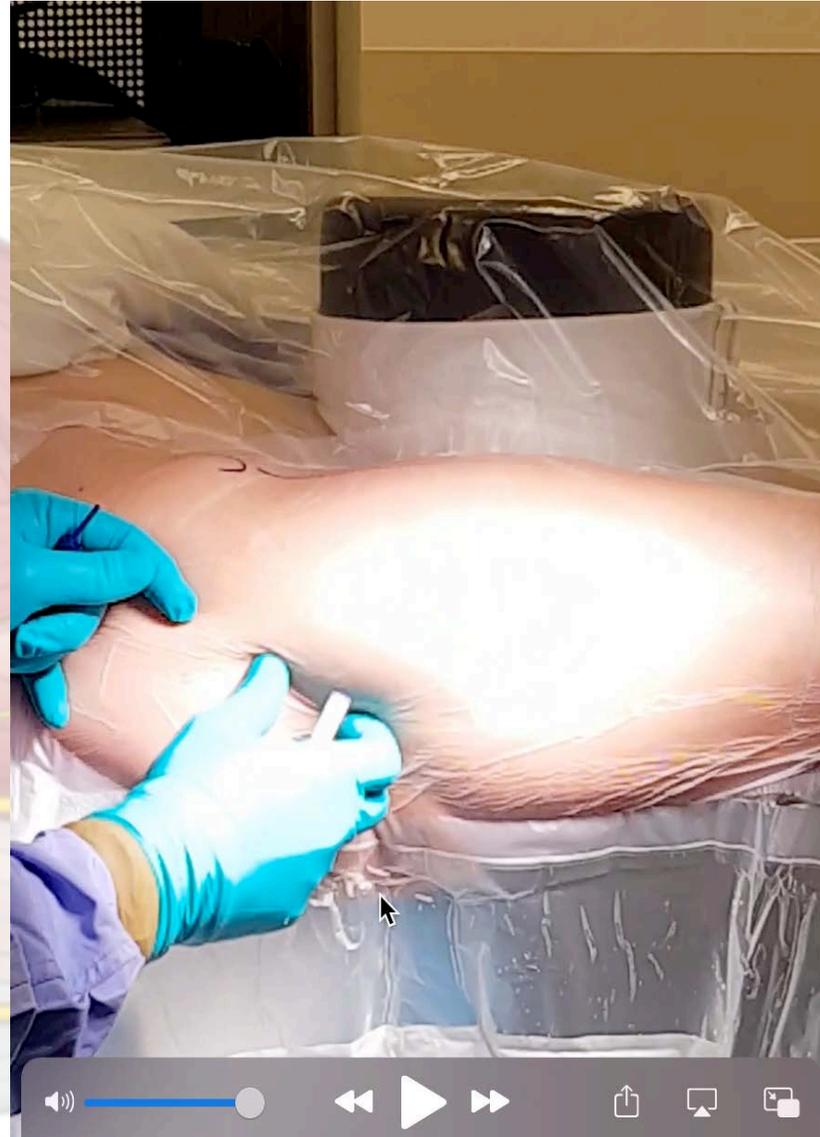

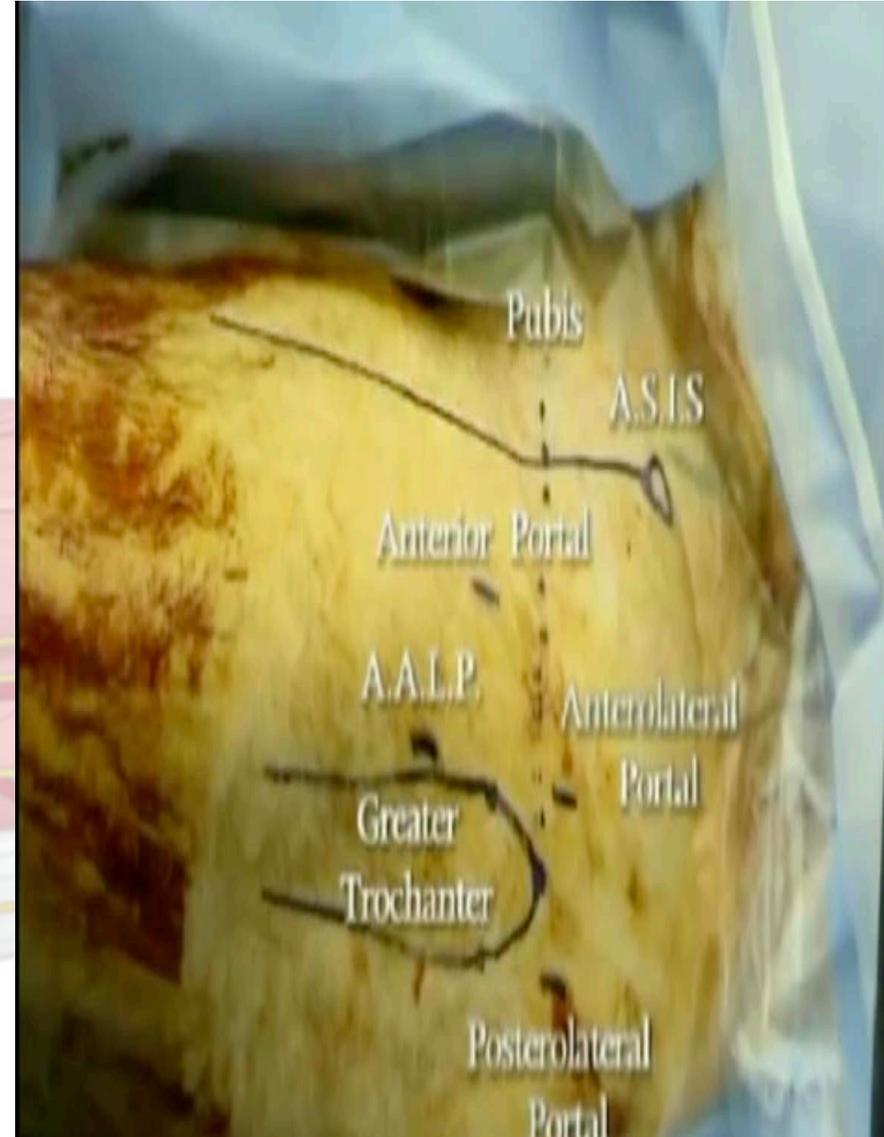

# ARTHROSCOPIE DE HANCHE : TRACTION

## Abord Central Premier

- Traction d'emblée > optimiser le temps +++
- Repérage sous scopie du point d'entrée



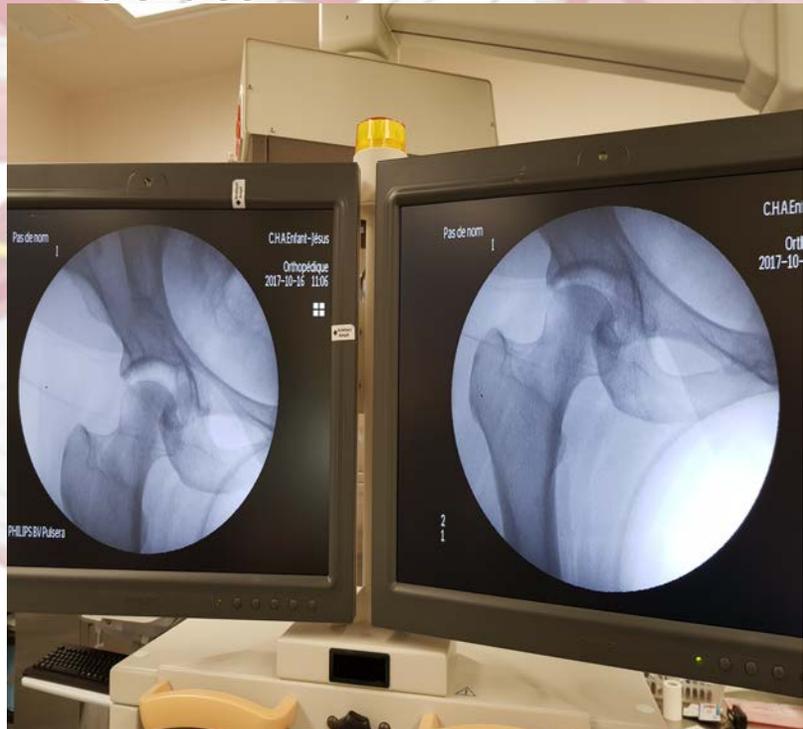

## Abord Périphérique Premier

- Pas de traction initiale
- Plus difficile en début d'apprentissage

*Dr Olivier May (Médipôle Toulouse)*

**Le moins longtemps possible !  
Curarisation  
Release capsulaire**

# ARTHROSCOPIE DE HANCHE : MATERIELS

- Optique à 70 degrés
- Aiguille creuse
- Guide Nitinol
- Dilatateurs
- Trocart
- Palpeur
- Canule
- Bistouri arthroscopique
- Shaver
- Fraise
- VAPR



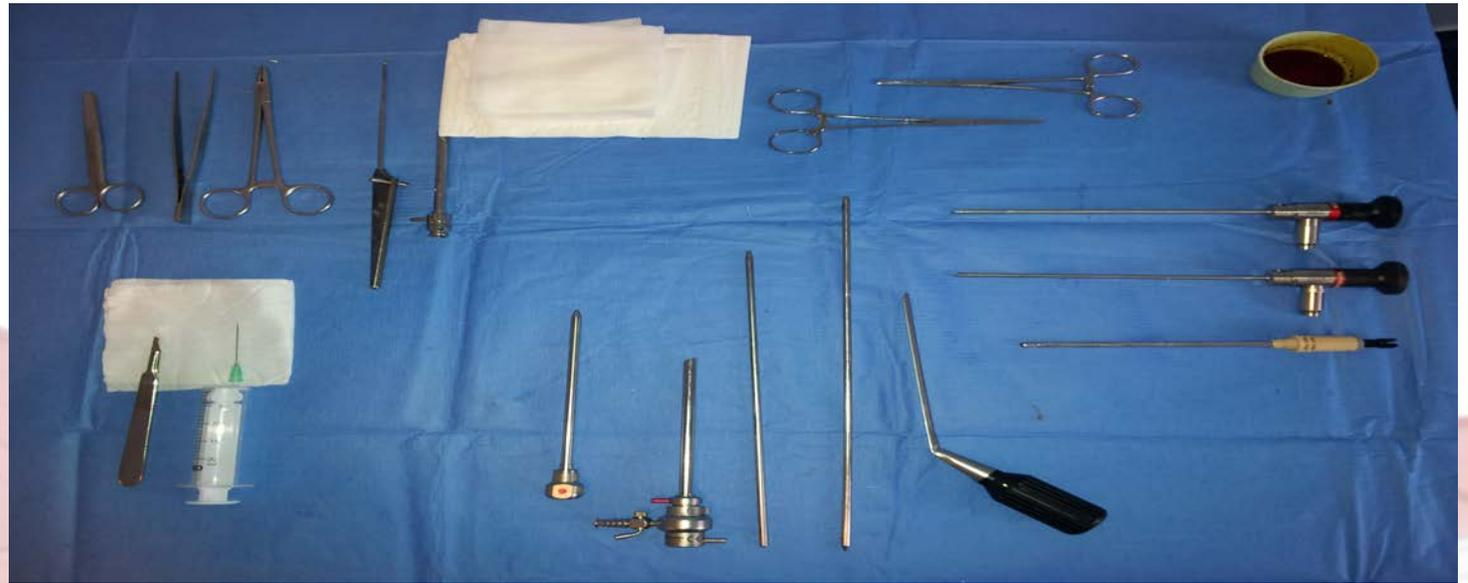

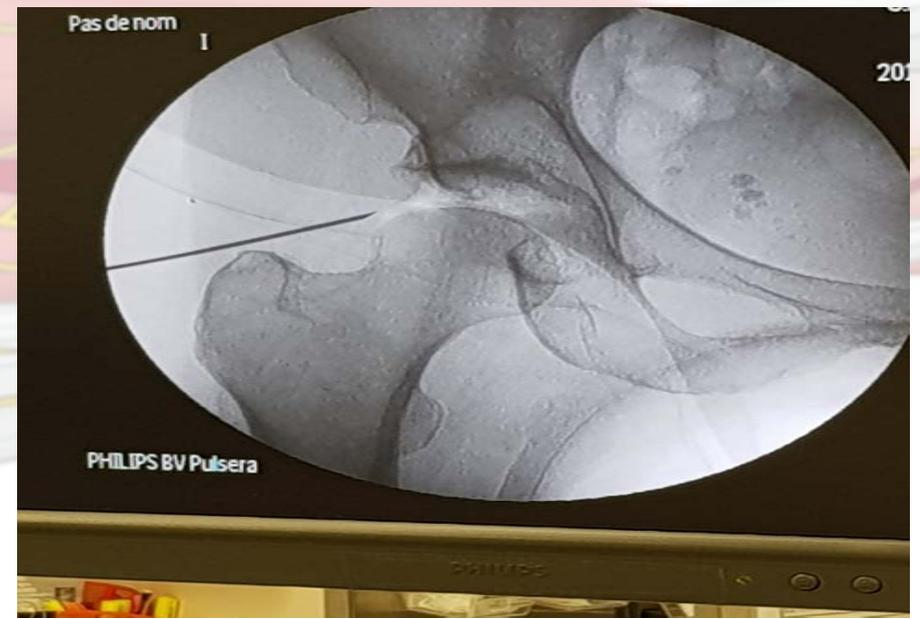

# ARTHROSCOPIE DE HANCHE : VOIE OPTIQUE



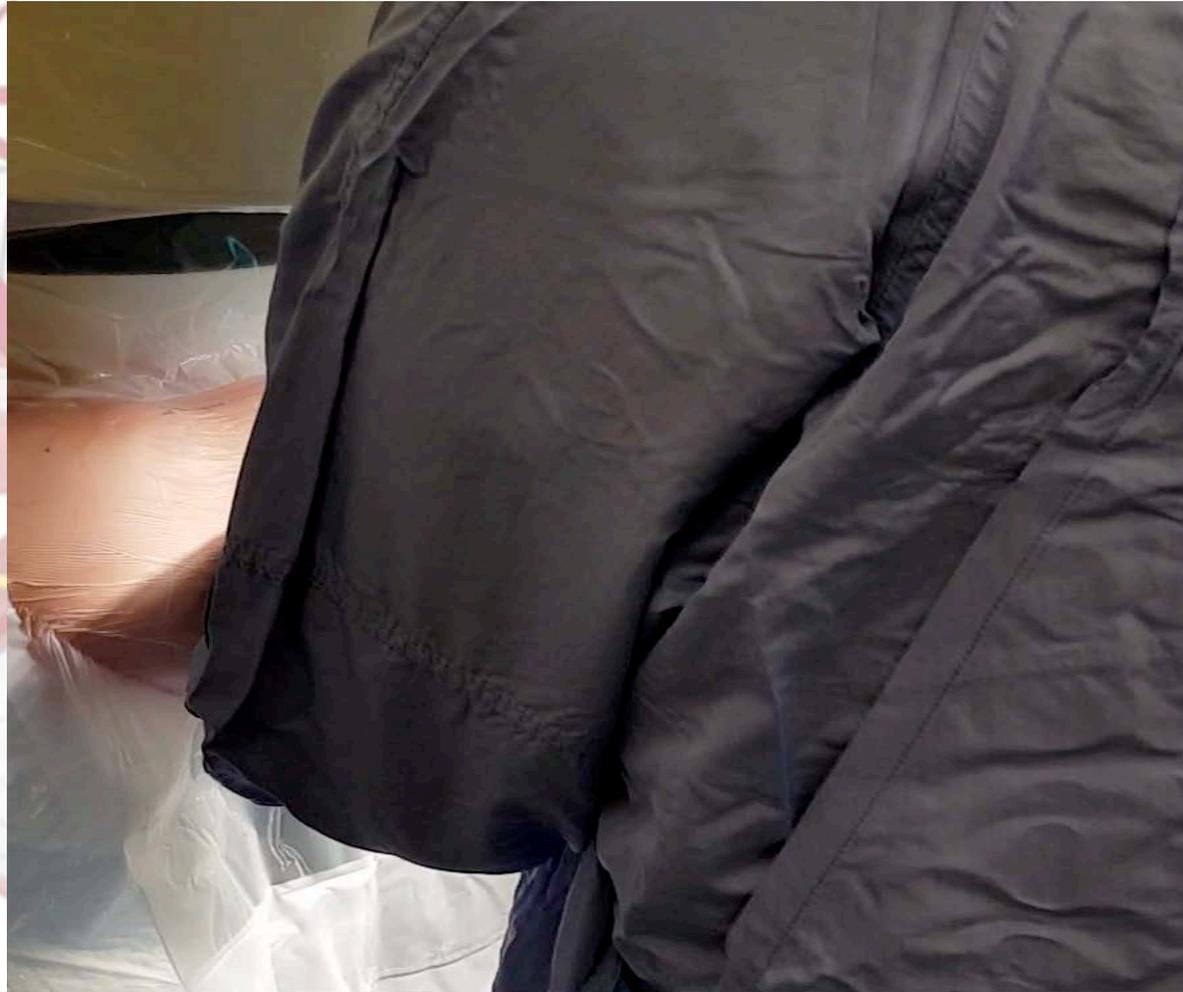

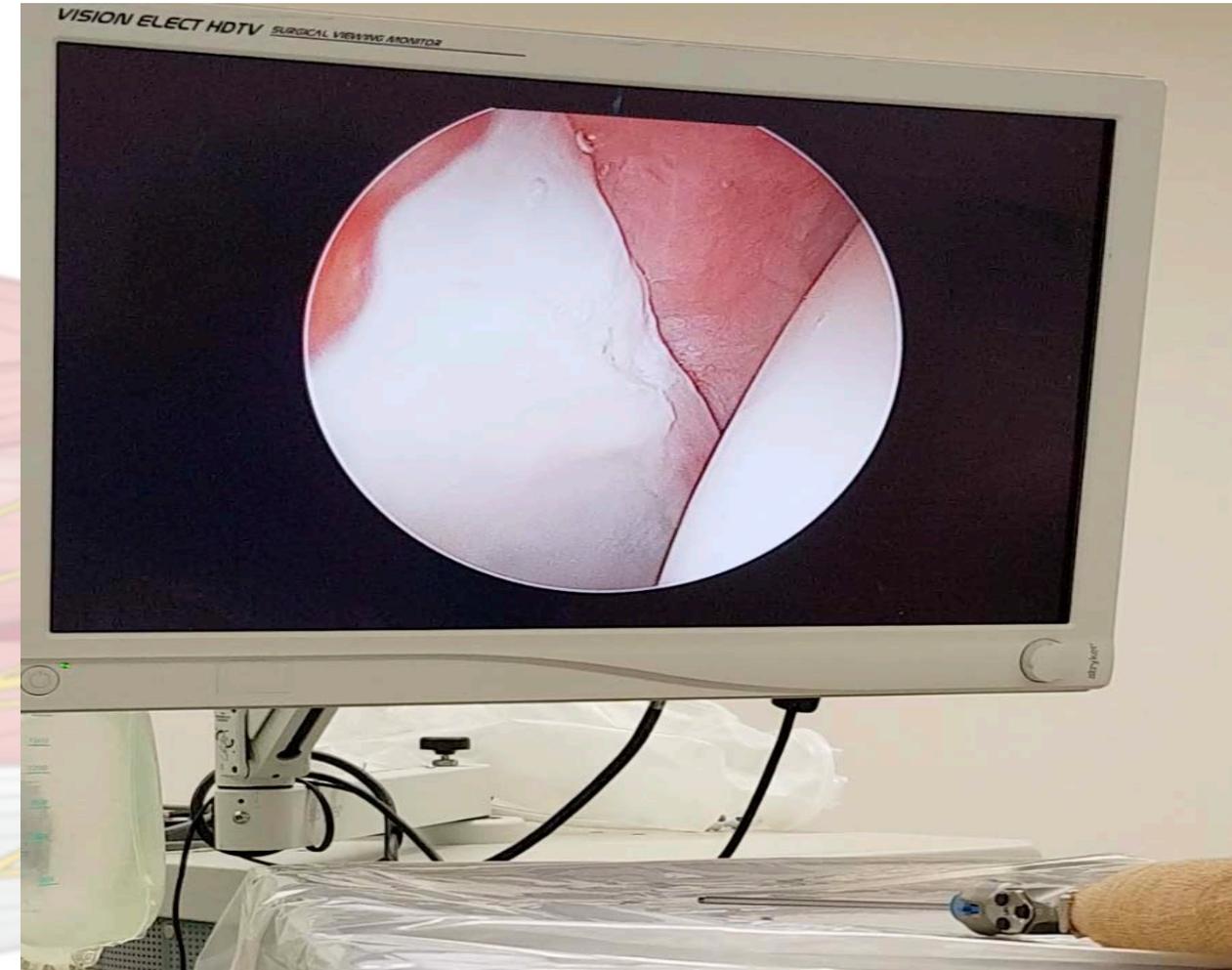

# ARTHROSCOPIE DE HANCHE : VOIE INSTRUMENTALE



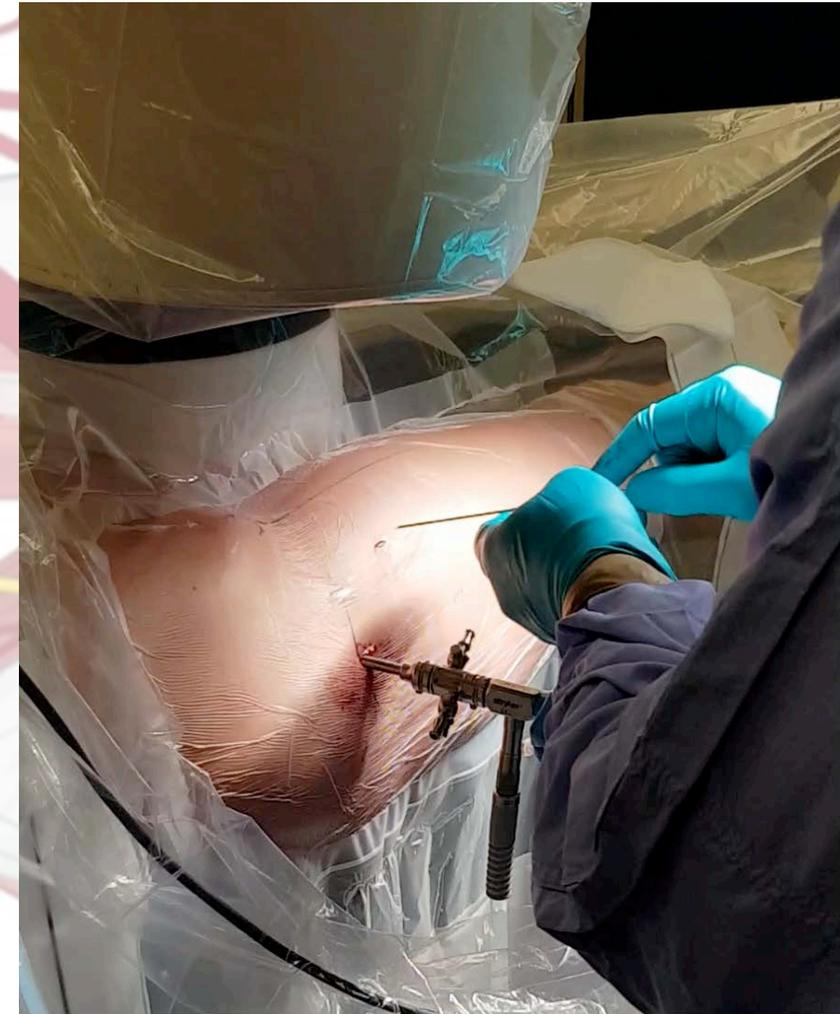

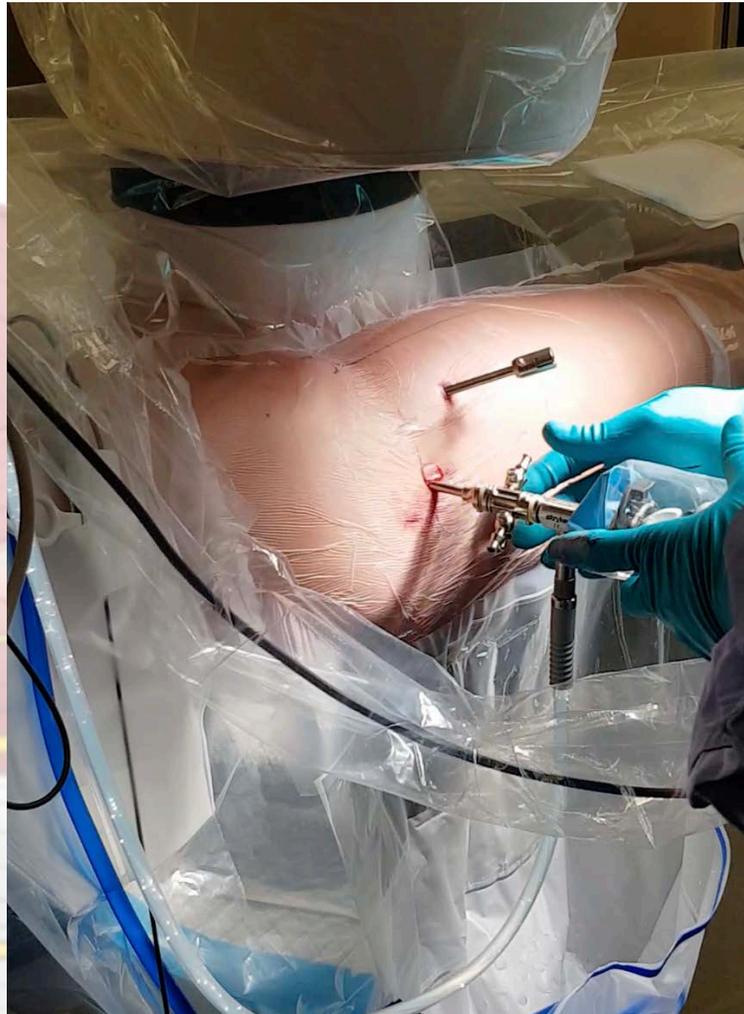

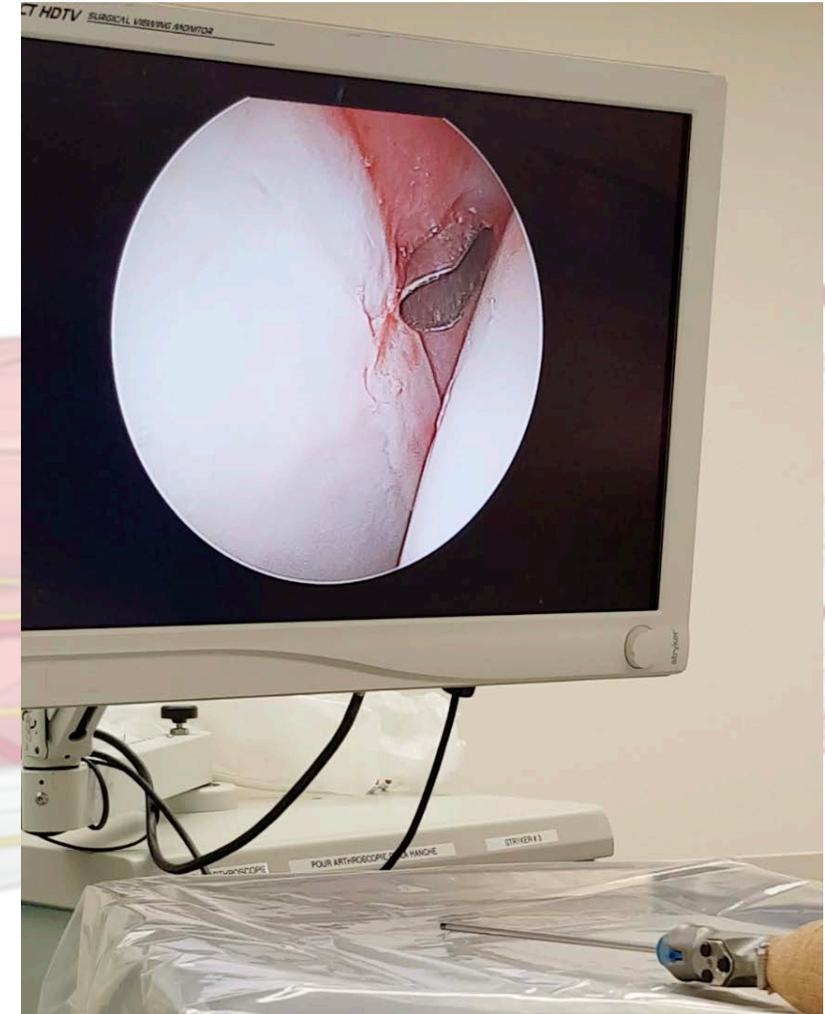

# ARTHROSCOPIE DE HANCHE : CAPSULOTOMIE TRANSVERSE



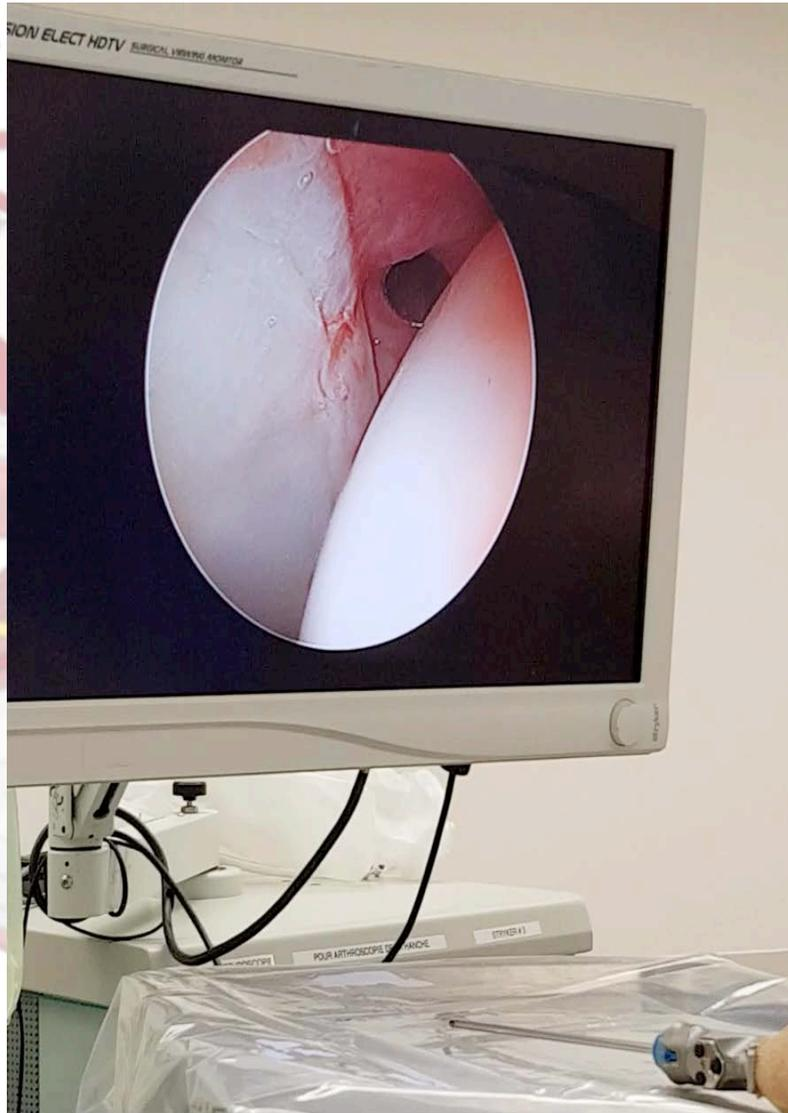

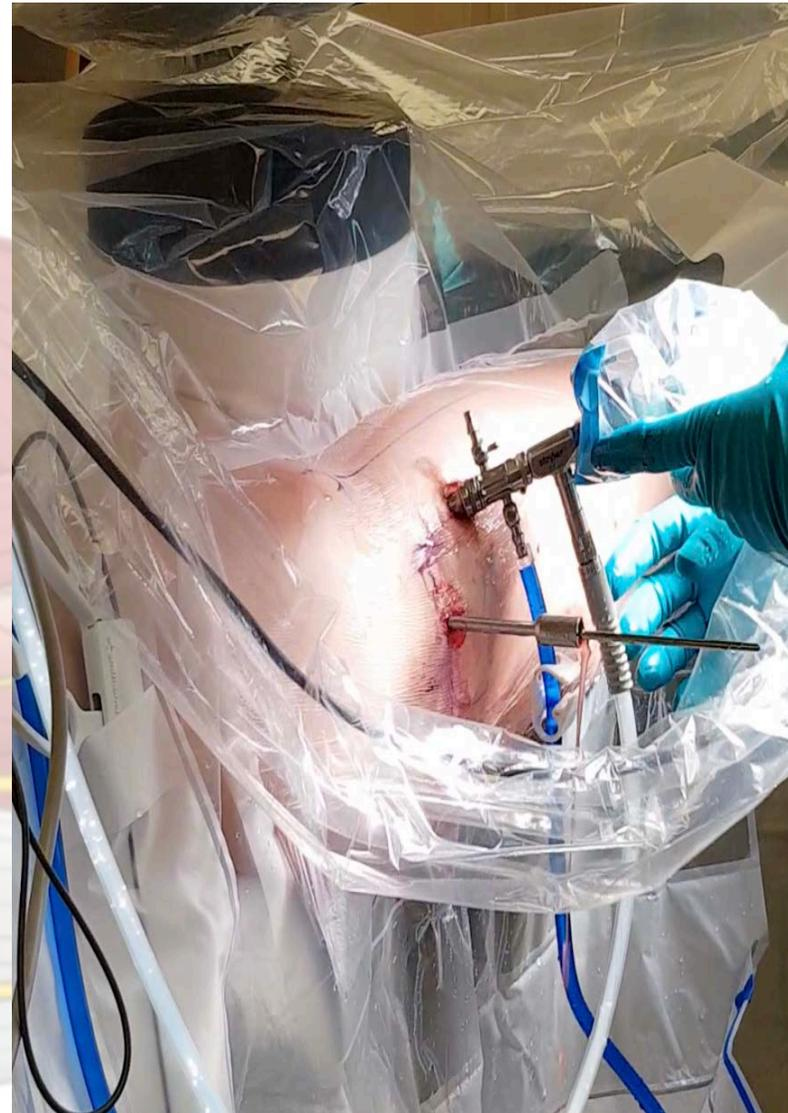

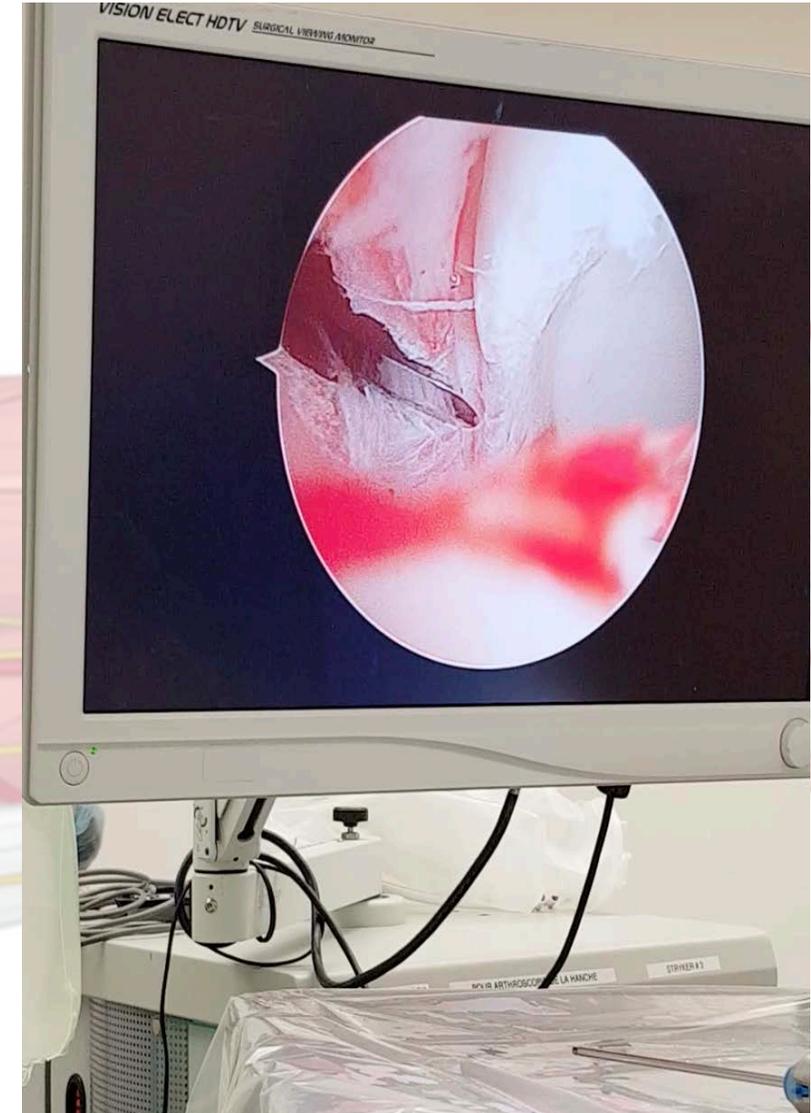

# ARTHROSCOPIE DE HANCHE : CAPSULOTOMIE LONGITUDINALE

## Capsulotomy First: A Novel Concept for Hip Arthroscopy

Mathieu Thauvat, M.D., Colin G. Murphy, M.D., Romain Chatellard, M.D.,  
Bertrand Sonnery-Cottet, M.D., Nicolas Graveleau, M.D., Alain Meyer, M.D., and  
Frédéric Laude, M.D.



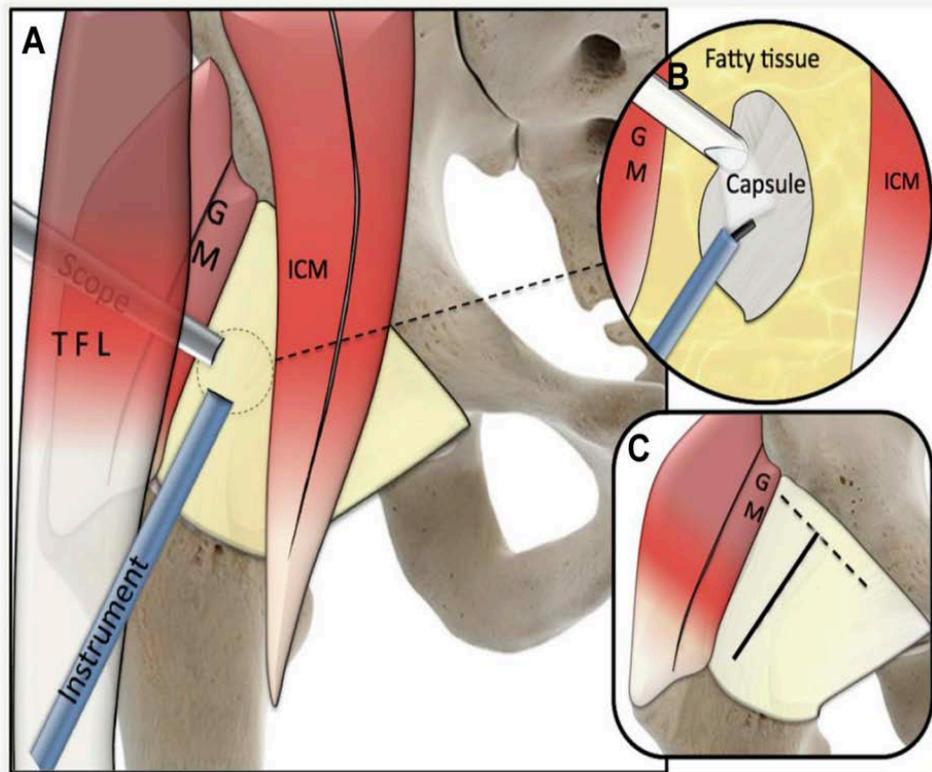

**Capsulotomie  
longitudinale  
de la base du col  
jusqu'à  
l'acetabulum**



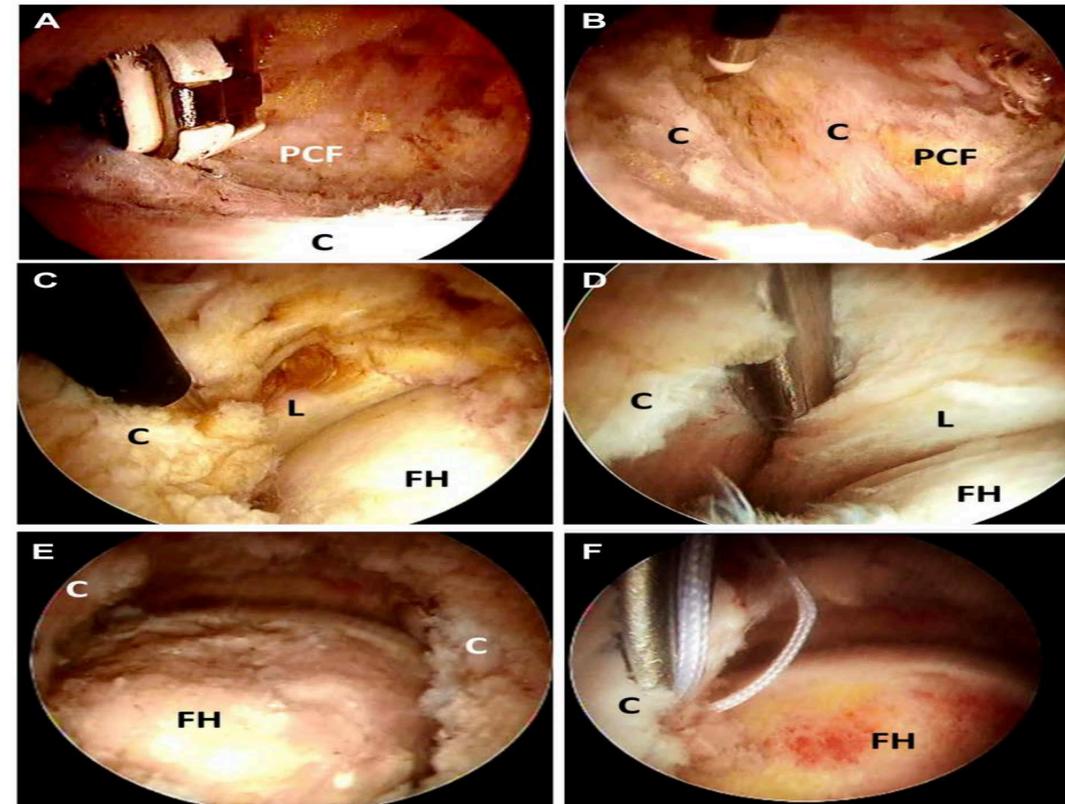

# ARTHROSCOPIE DE HANCHE : EXPLORATION



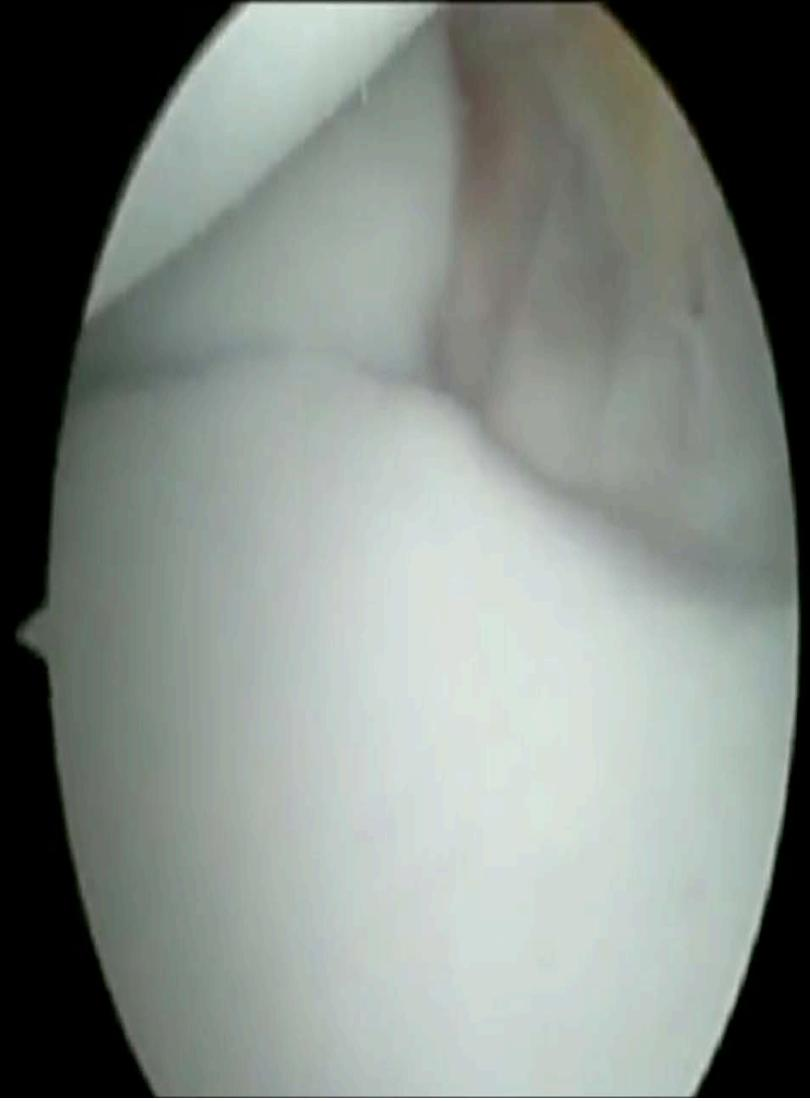

# ARTHROSCOPIE DE HANCHE : LESION DU LABRUM



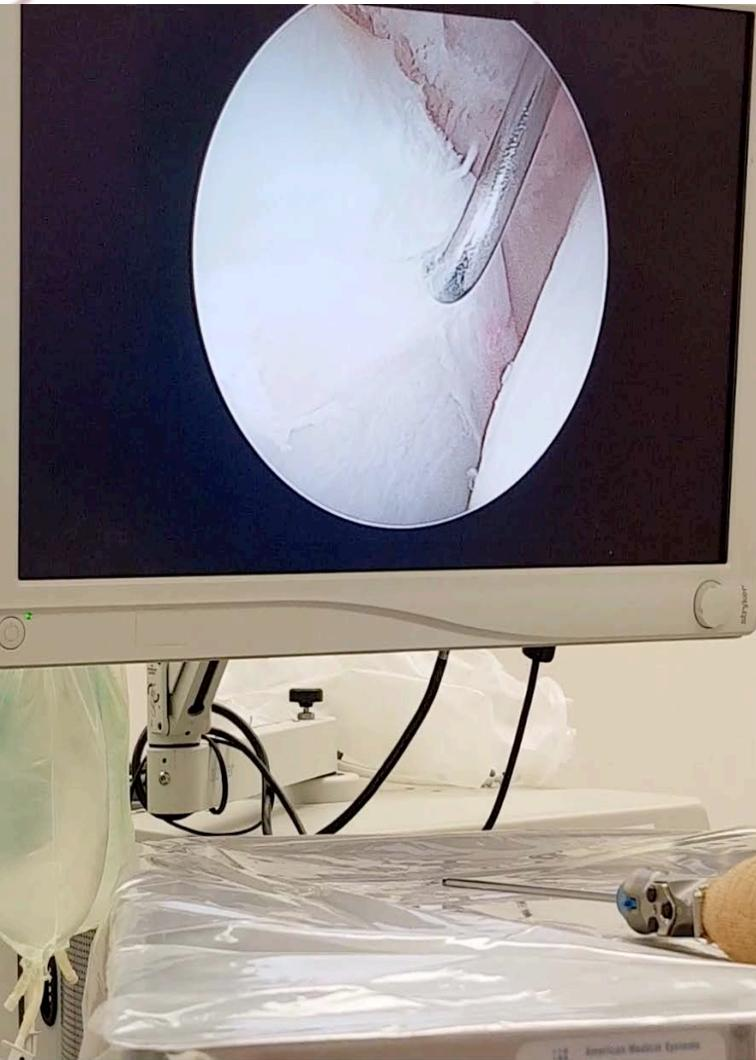

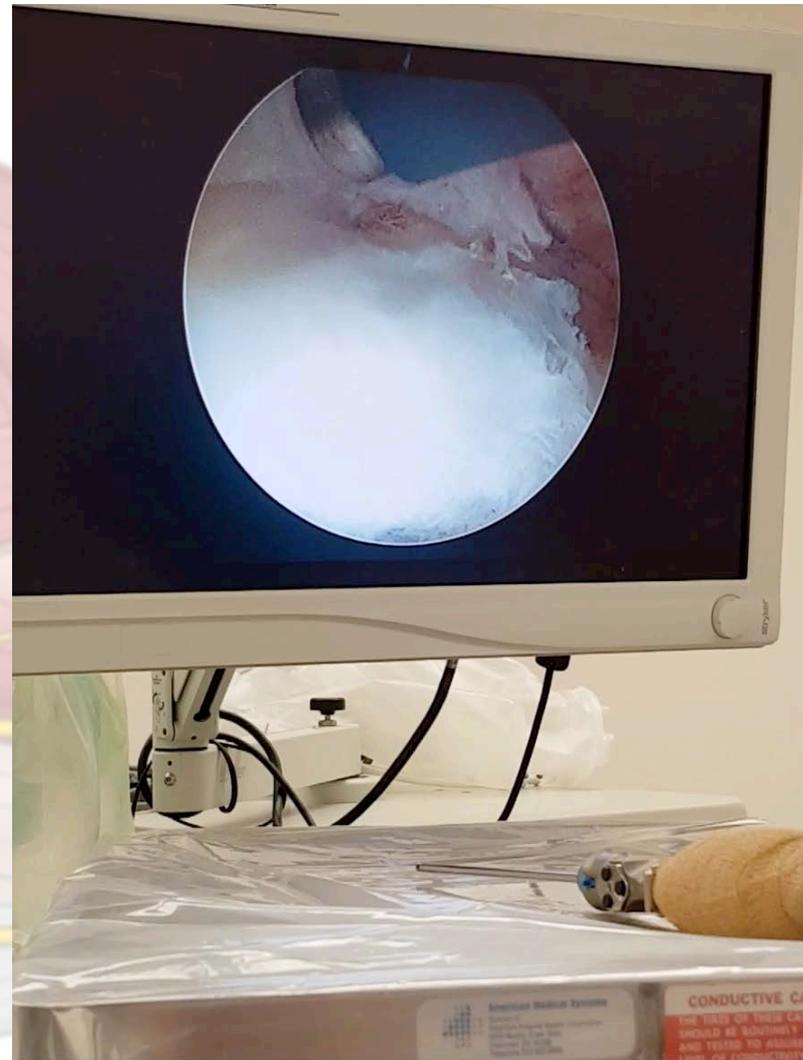

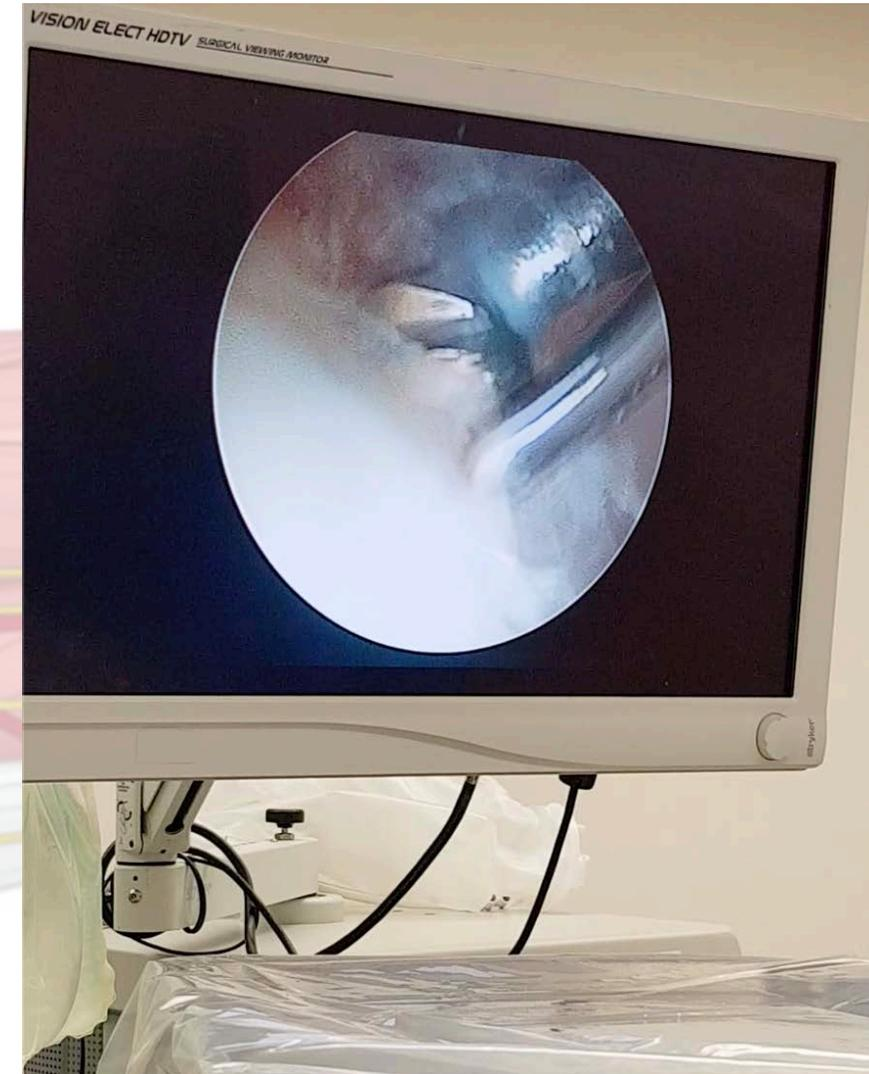

# ARTHROSCOPIE DE HANCHE : SUTURE LABRALE



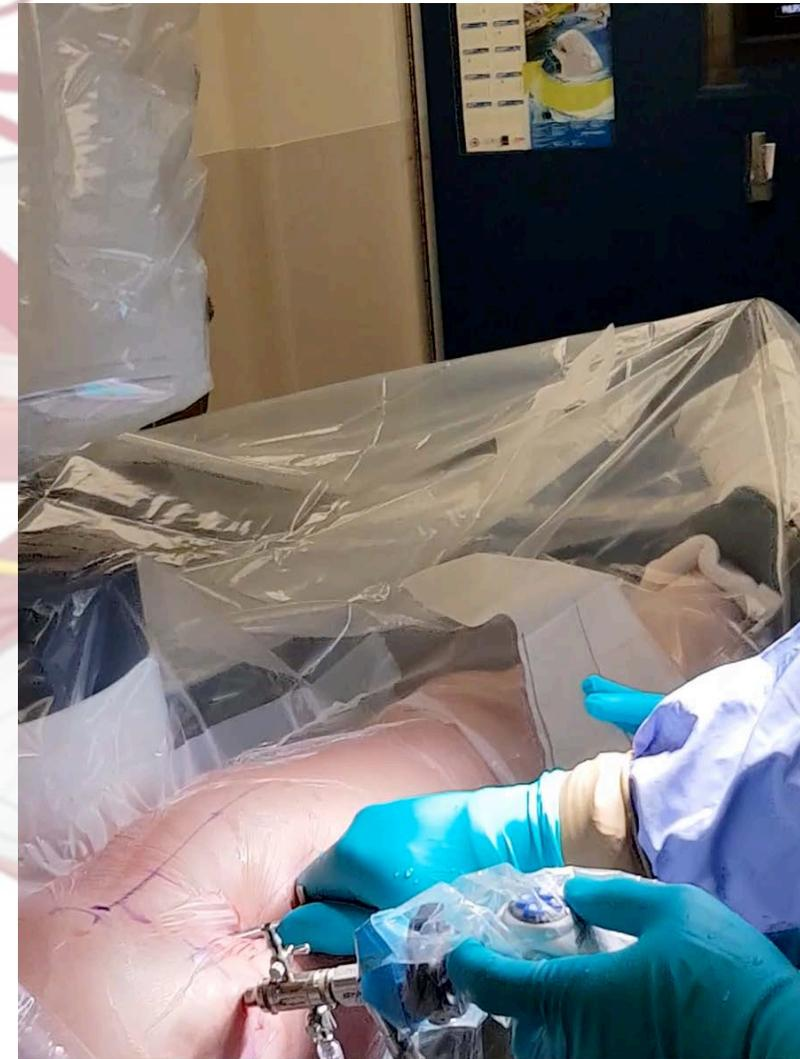

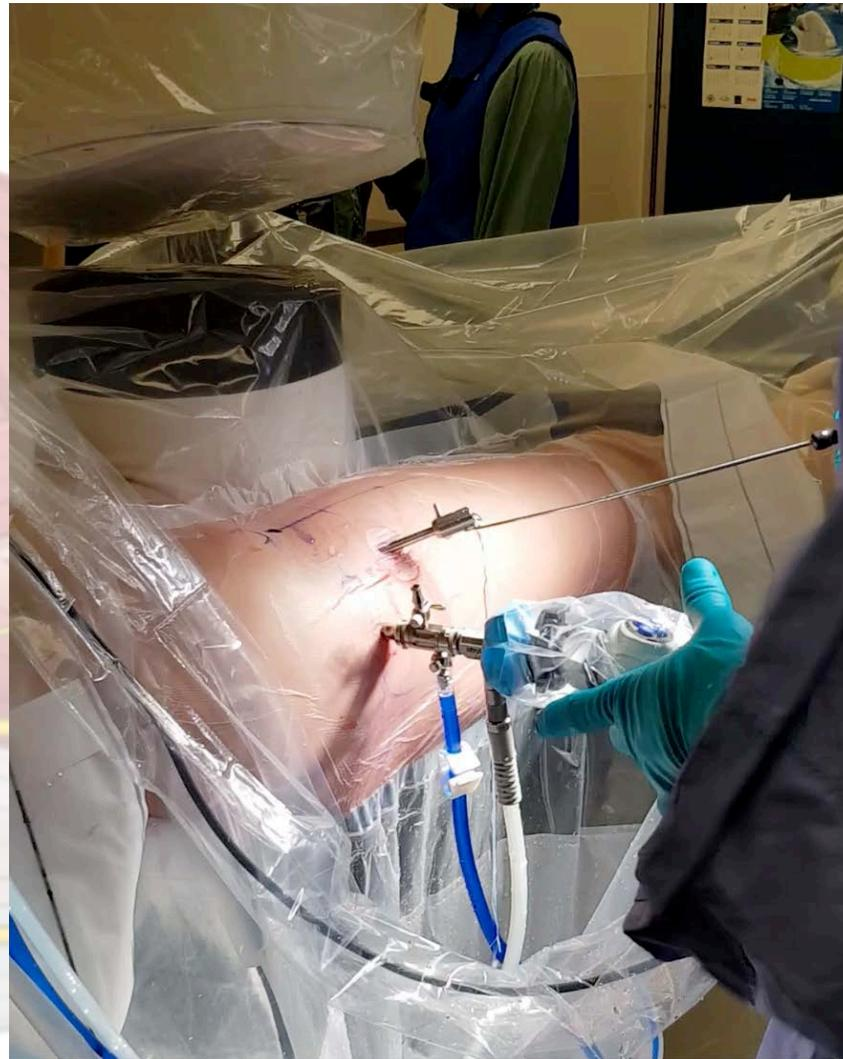

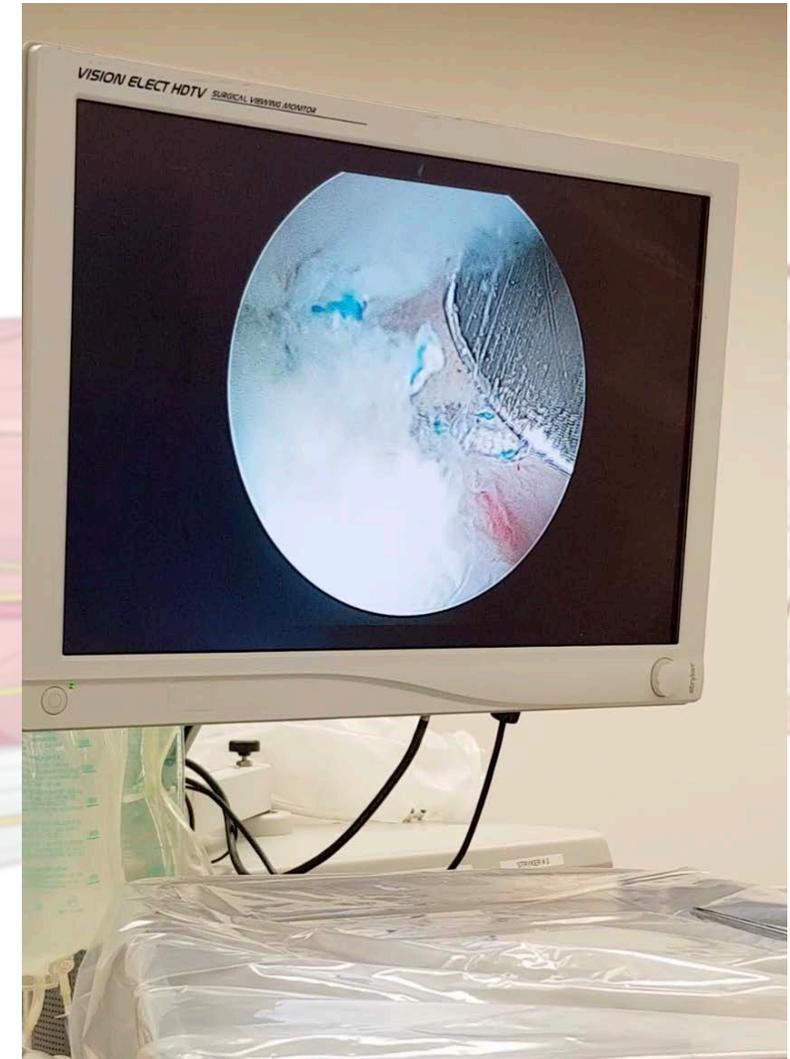

# ARTHROSCOPIE DE HANCHE : RESECTION DU BUMP



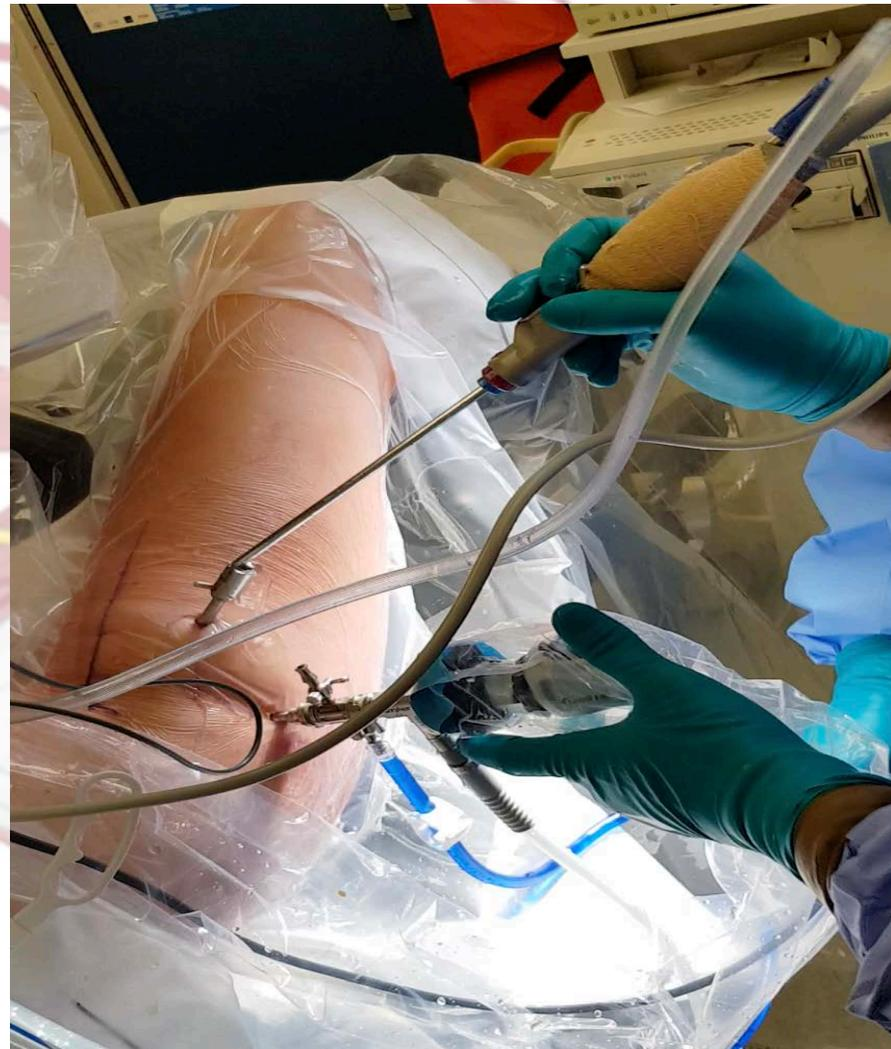

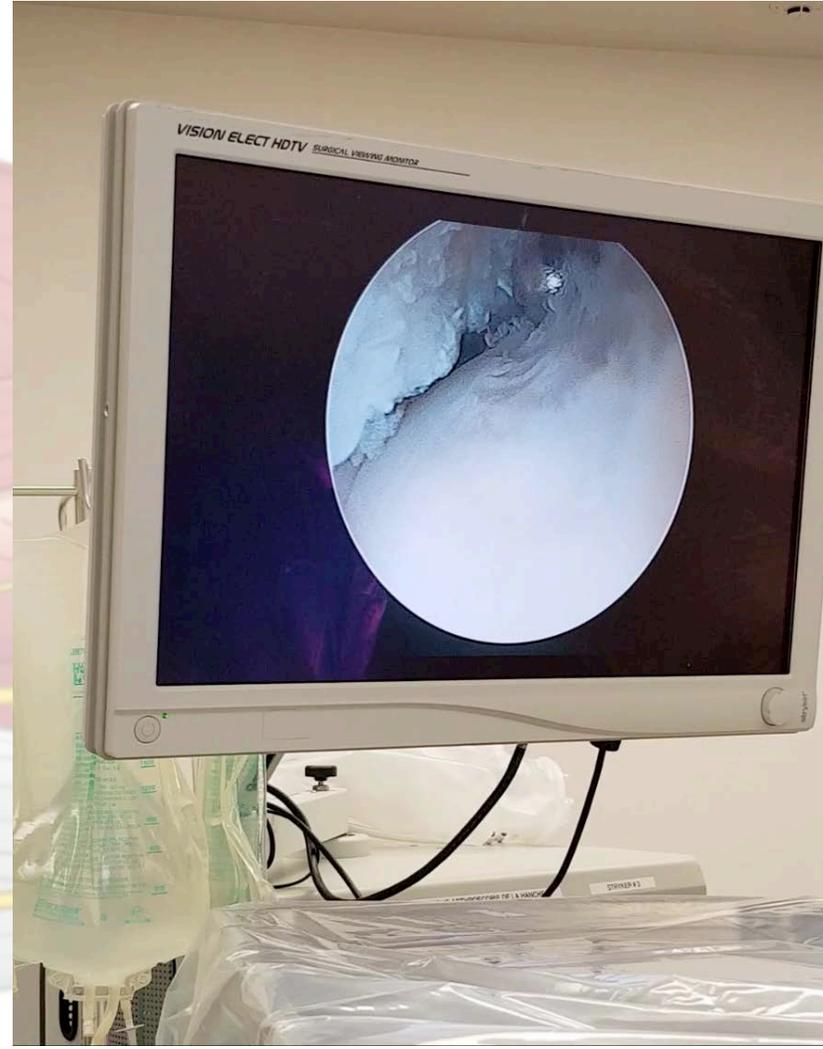

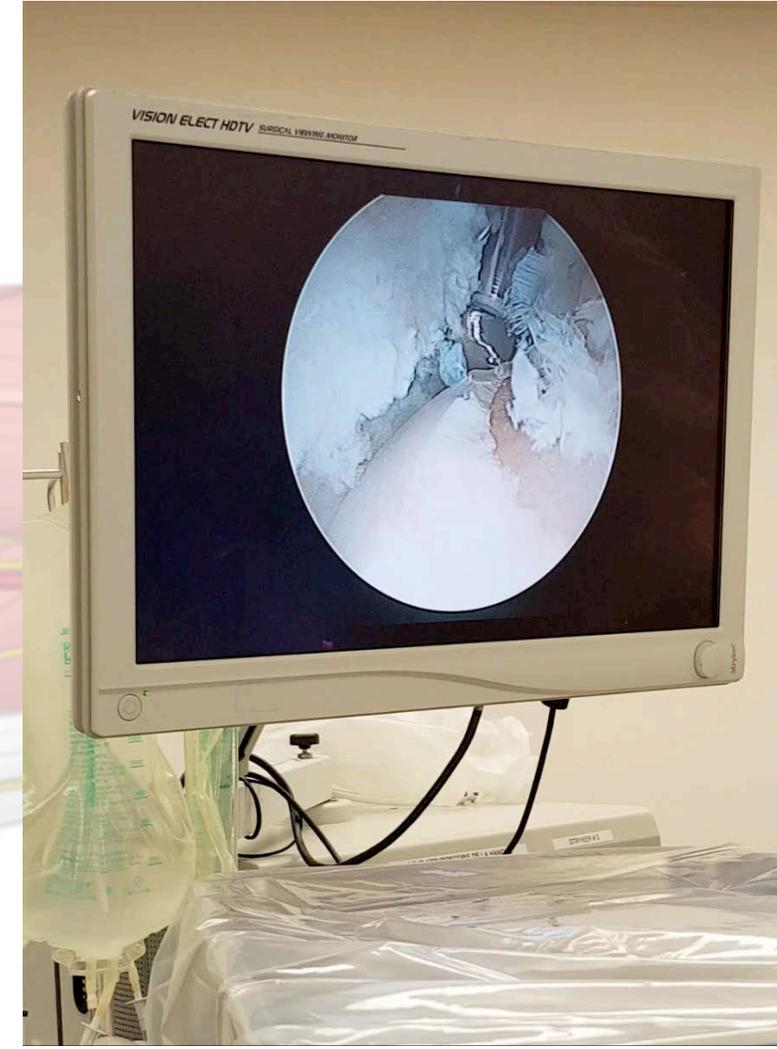

# ARTHROSCOPIE DE HANCHE : RESECTION DU BUMP

